Označi živce na slikah!





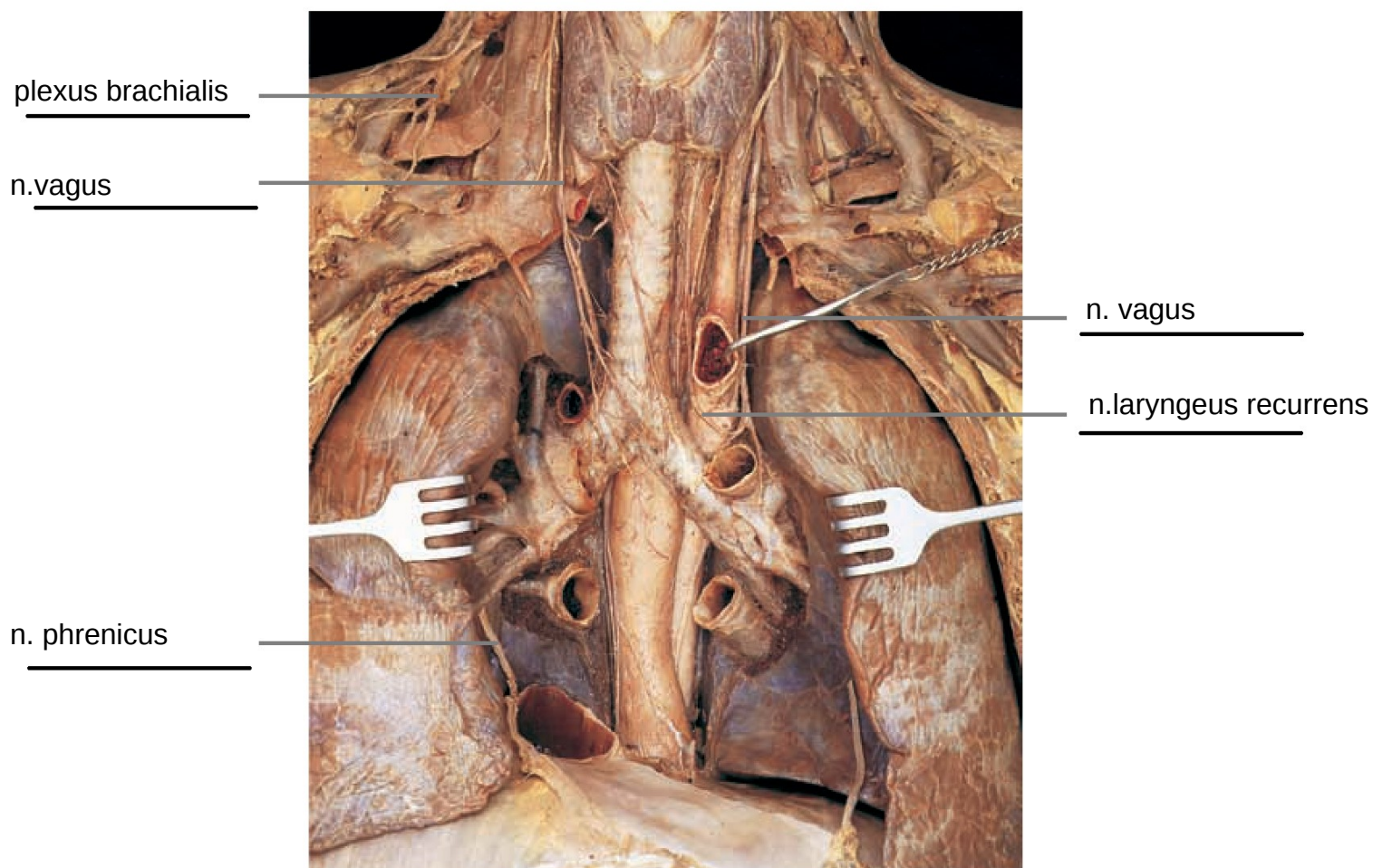

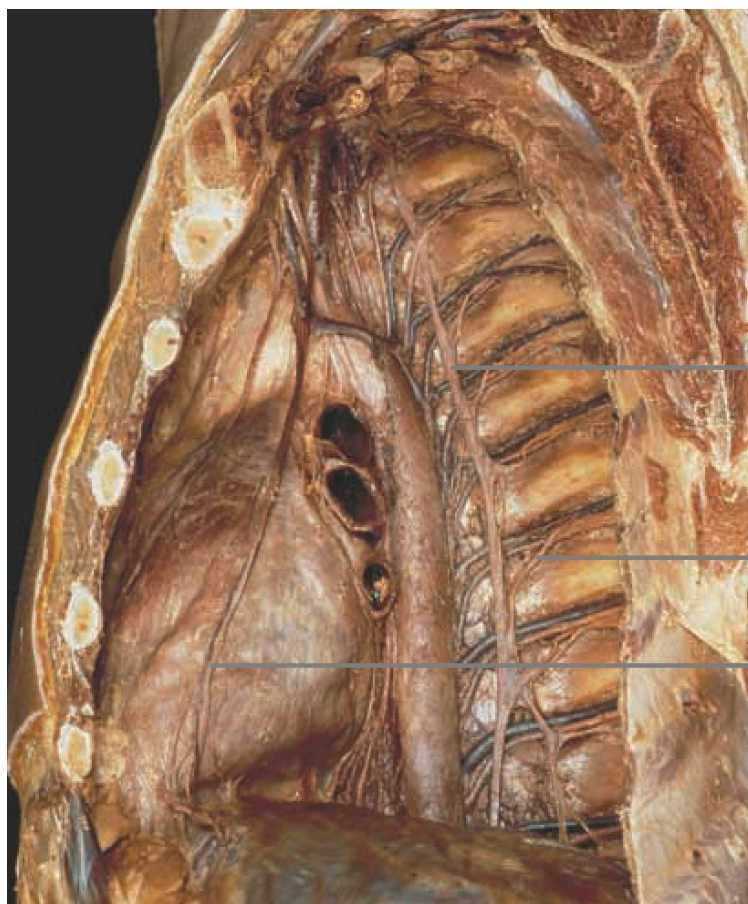

truncus sympathicus

n. intercostalis

n. phrenicus

n. cutaneus femoris
lateralis

n. femoralis

n. obturatorius



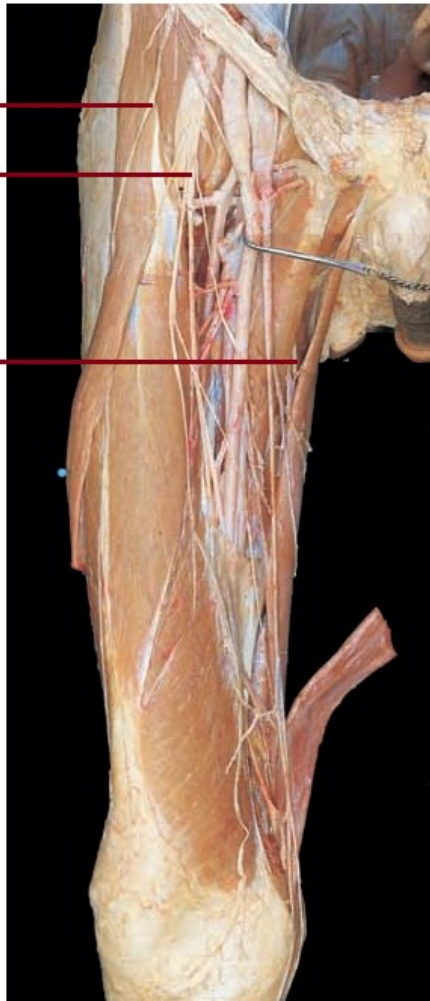

n. gluteus inferior

n. ischiadicus

n. tibialis

n. fibularis comunis

n. fibularis profundus

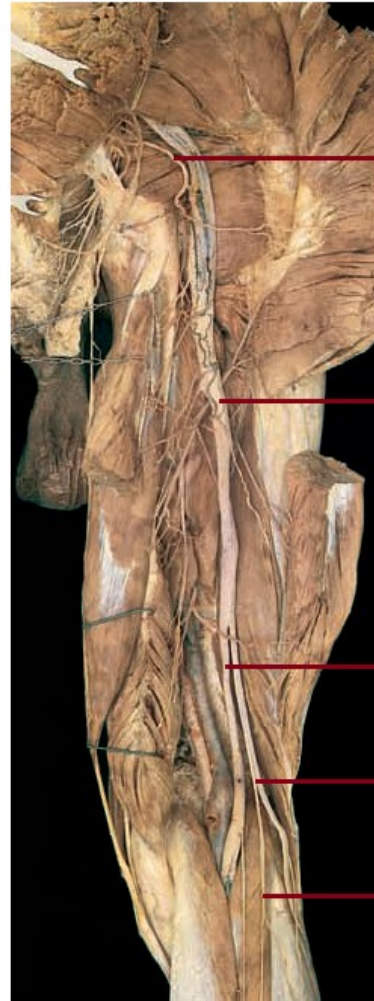

n. suralis

n. fibularis superficialis



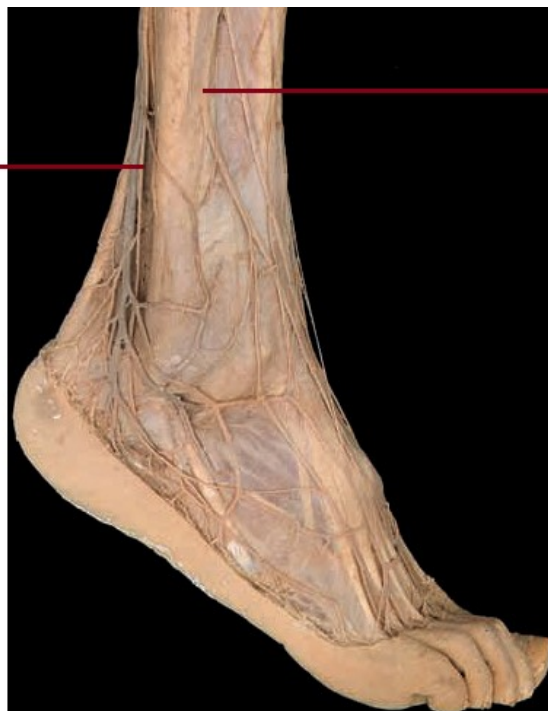

Označite strukture na slikah!



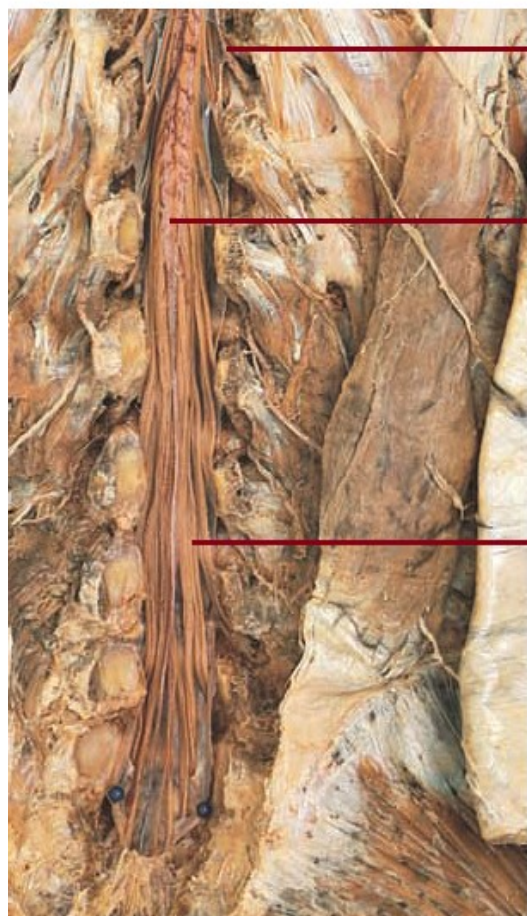

pars lumbalis

pars medullaris

filum terminale



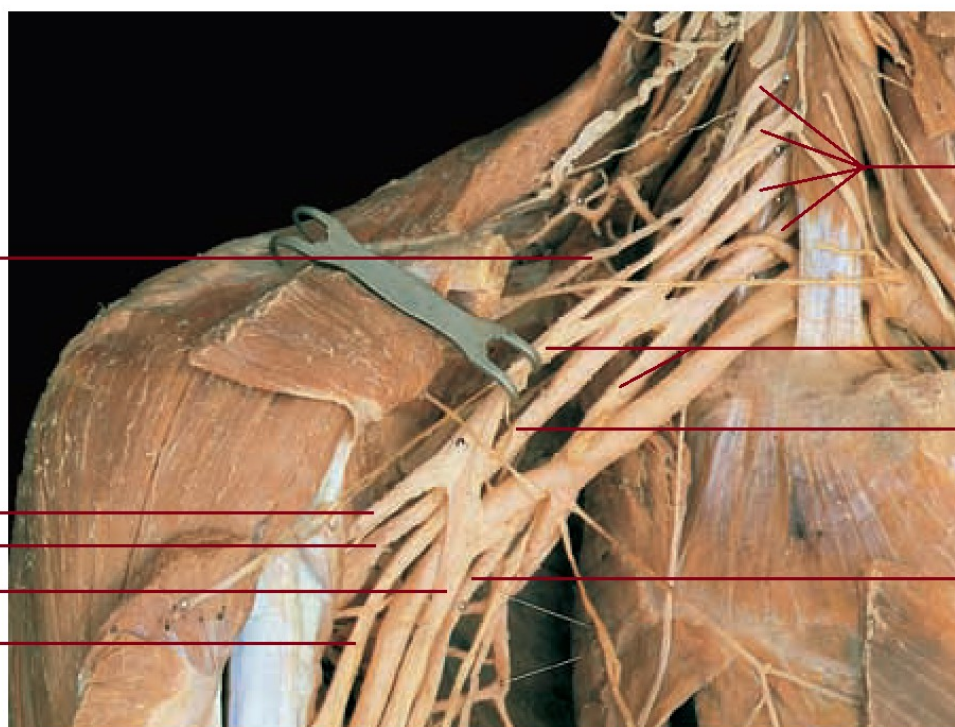

n. spinales

n. musculares

n. fasciculus posterior

n. ulnaris

n. suprascapularis

n. musculocutaneus

n. axillaris

n. medianus

n. radialis

Označite živce na slikah!



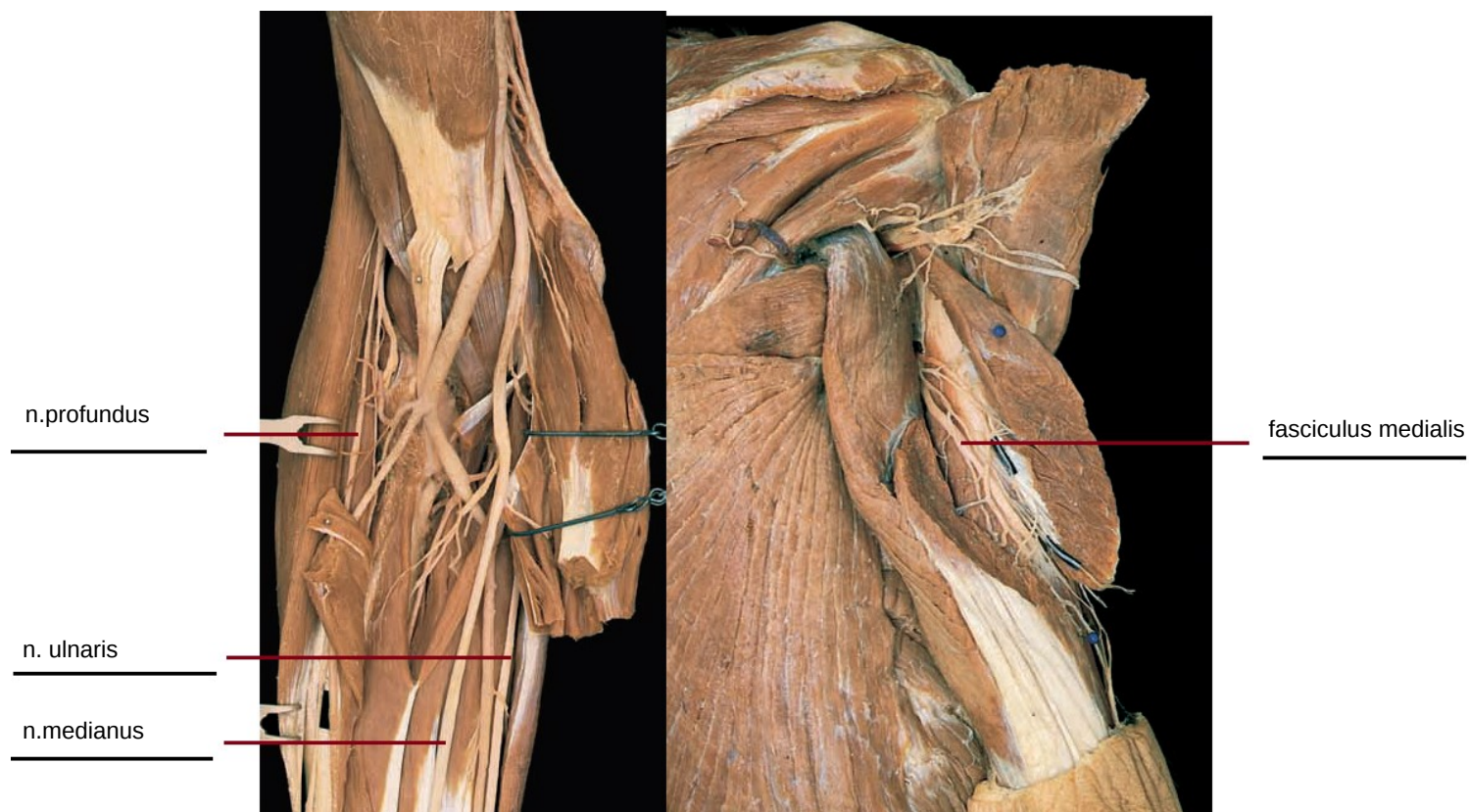

Označite dele centralnega živčevja!



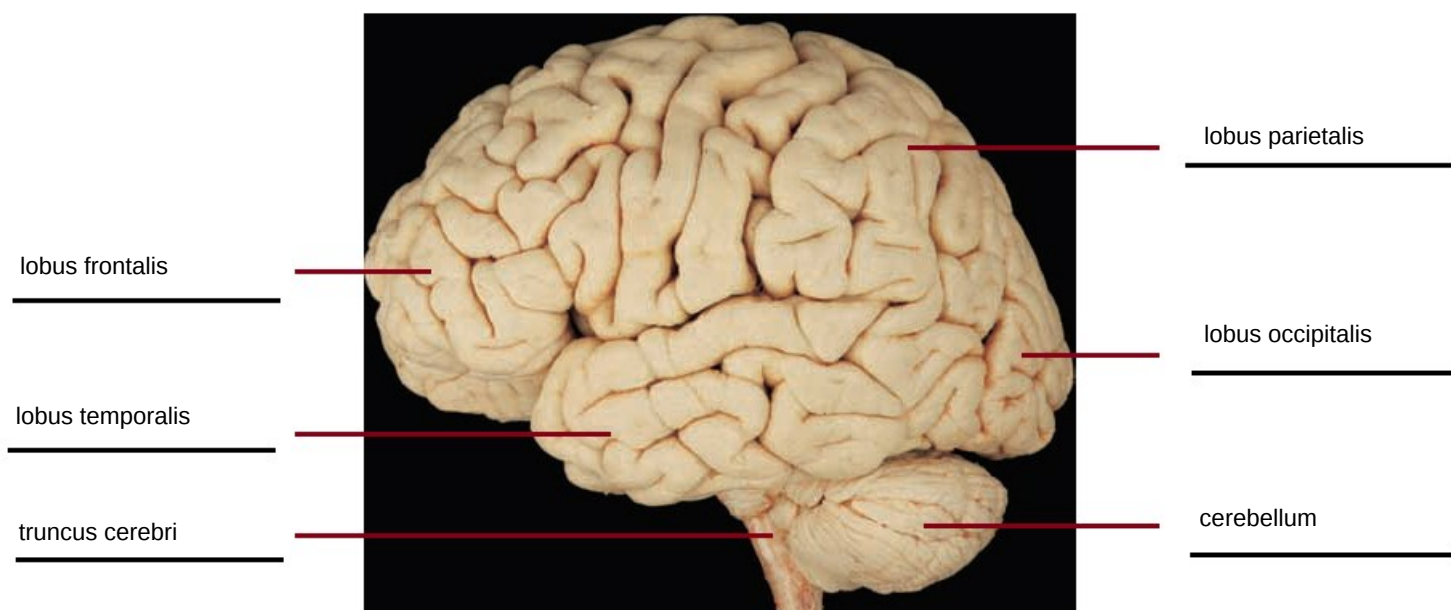

Poimenujte možganske prekate!



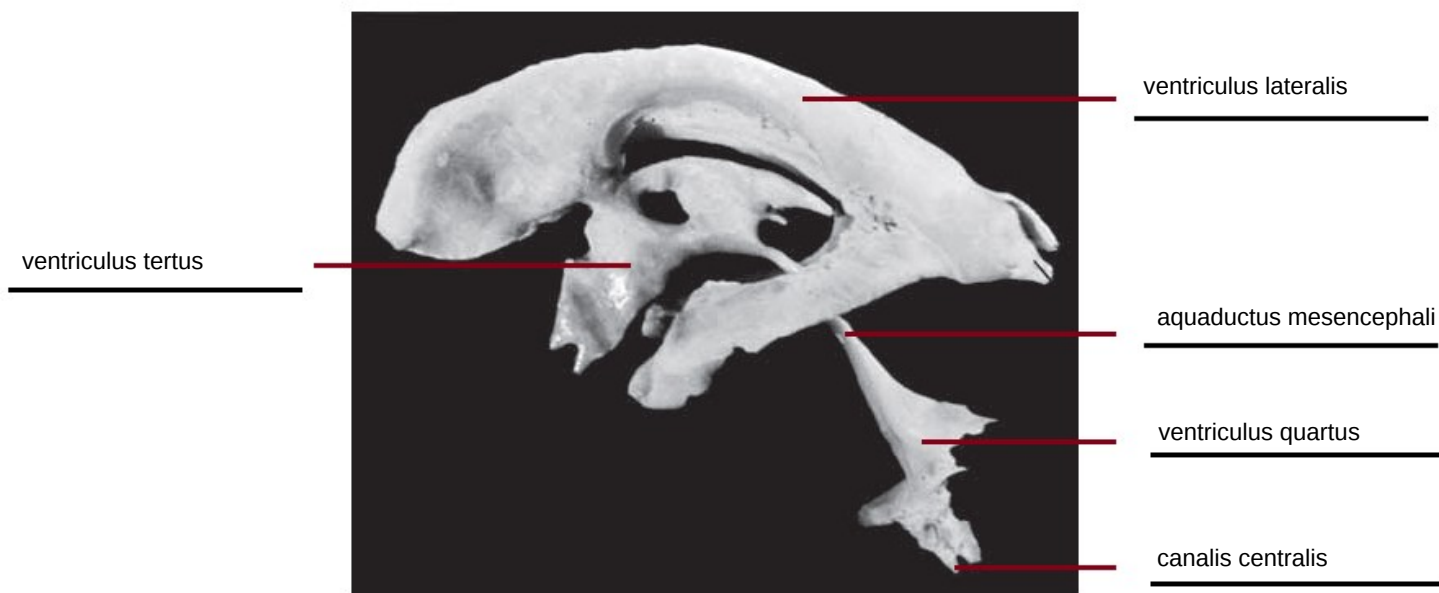

Označite dele možganskega debla!

