Označite kosti na sliki!

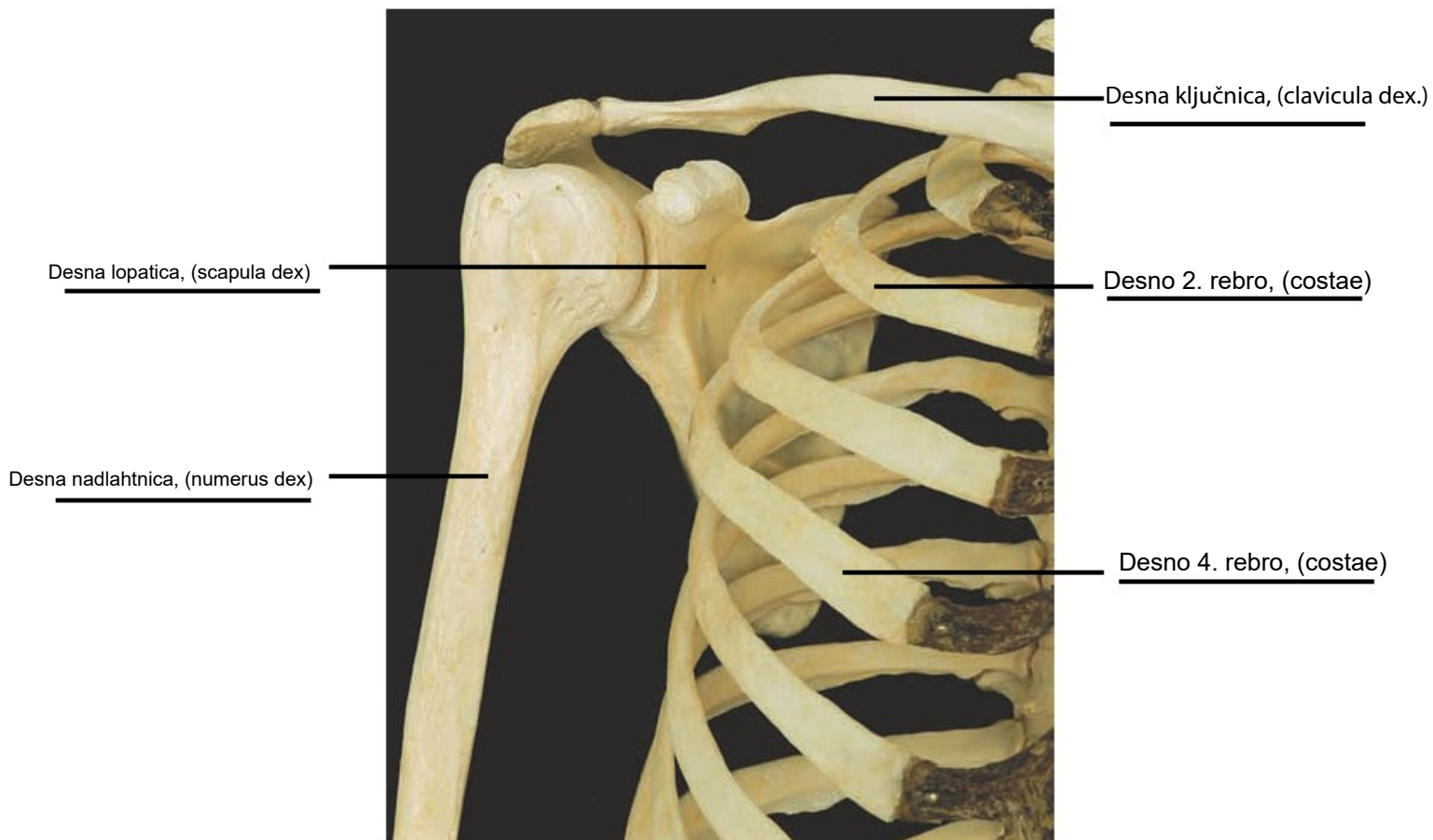

Označite strukture na sliki!



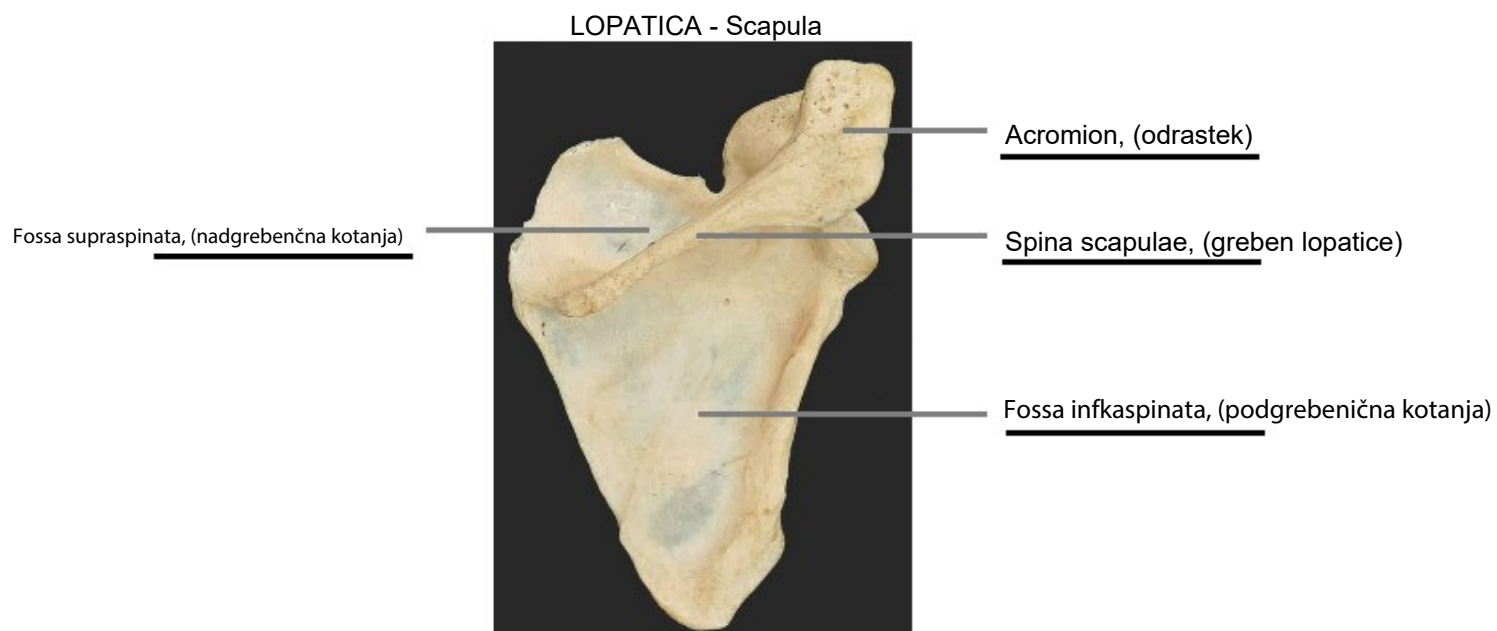

Označite strukture na sliki!

NADLAHTNICA - Humerus

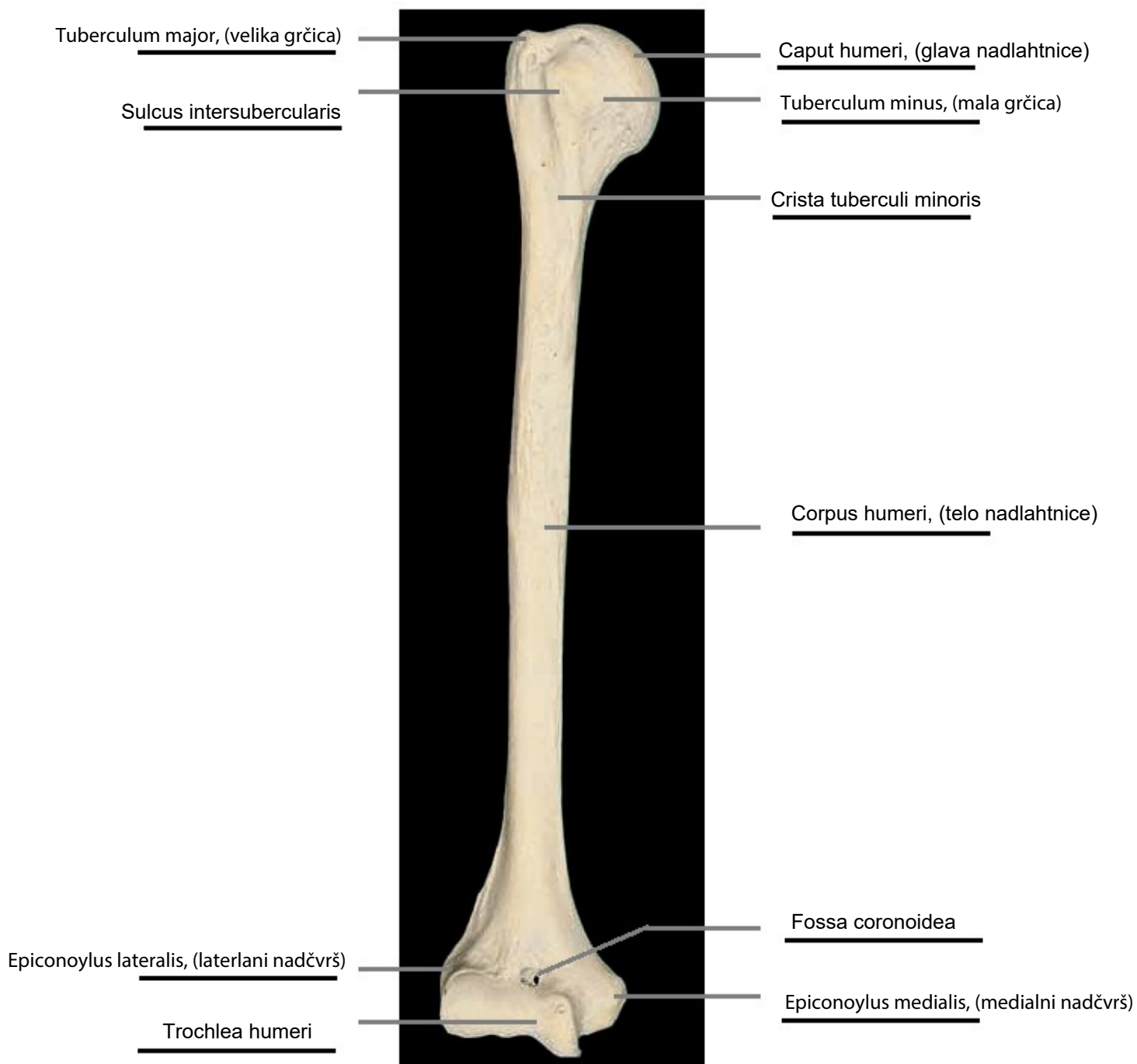

Označite strukture na sliki!

PODLAKET - Antebrachium

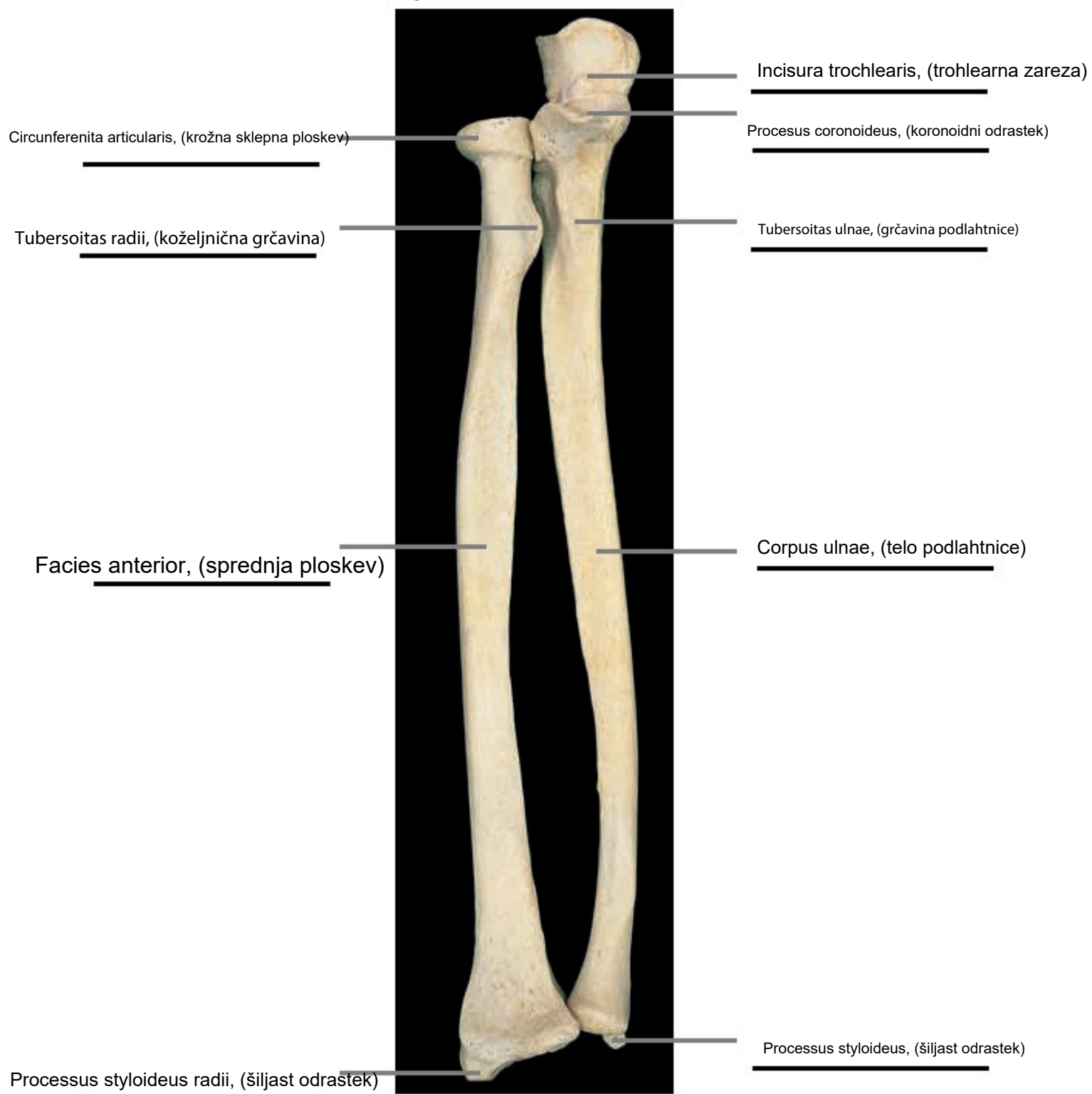

Označite kosti na sliki!



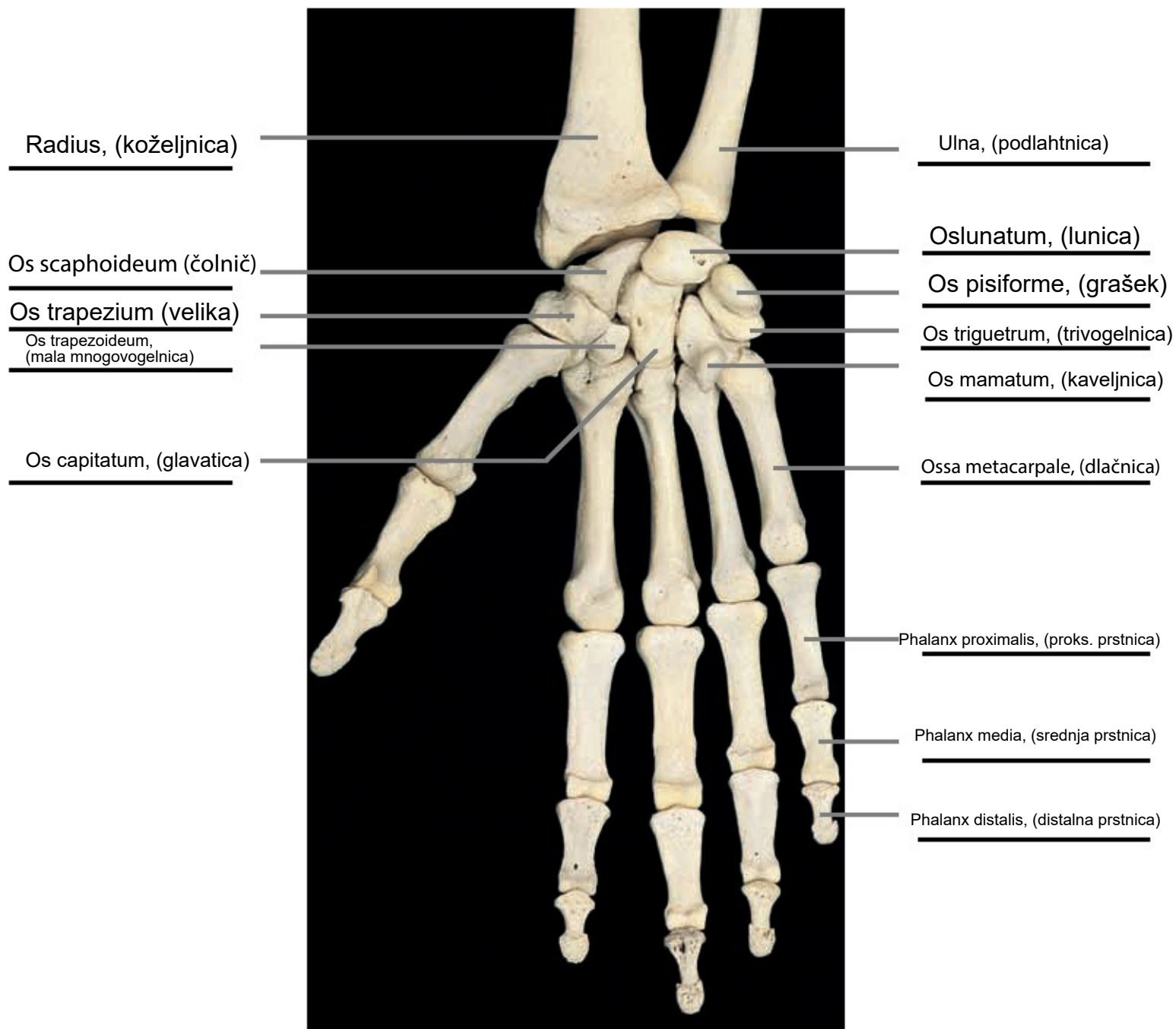

Označite strukture na sliki!

KOŽELJNICA - Os coxae

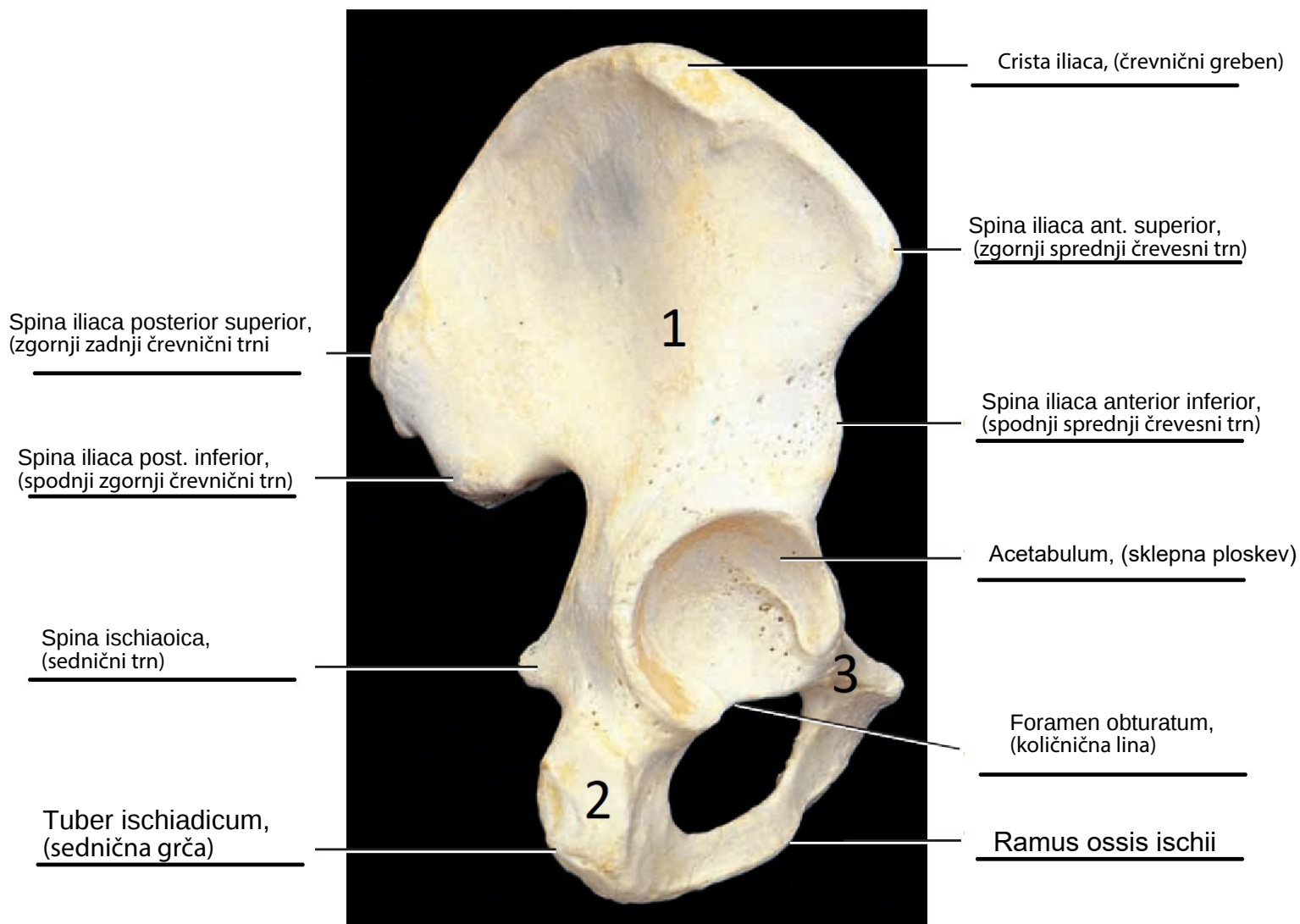

Kolčnico sestavljajo tri kosti: (1) Os ilii, (črevnica)
 (2) Os ischii, (sednica)
 (3) Os pubis, (sramnica)

Kost na sliki je: KRIŽNICA - Os sacrum



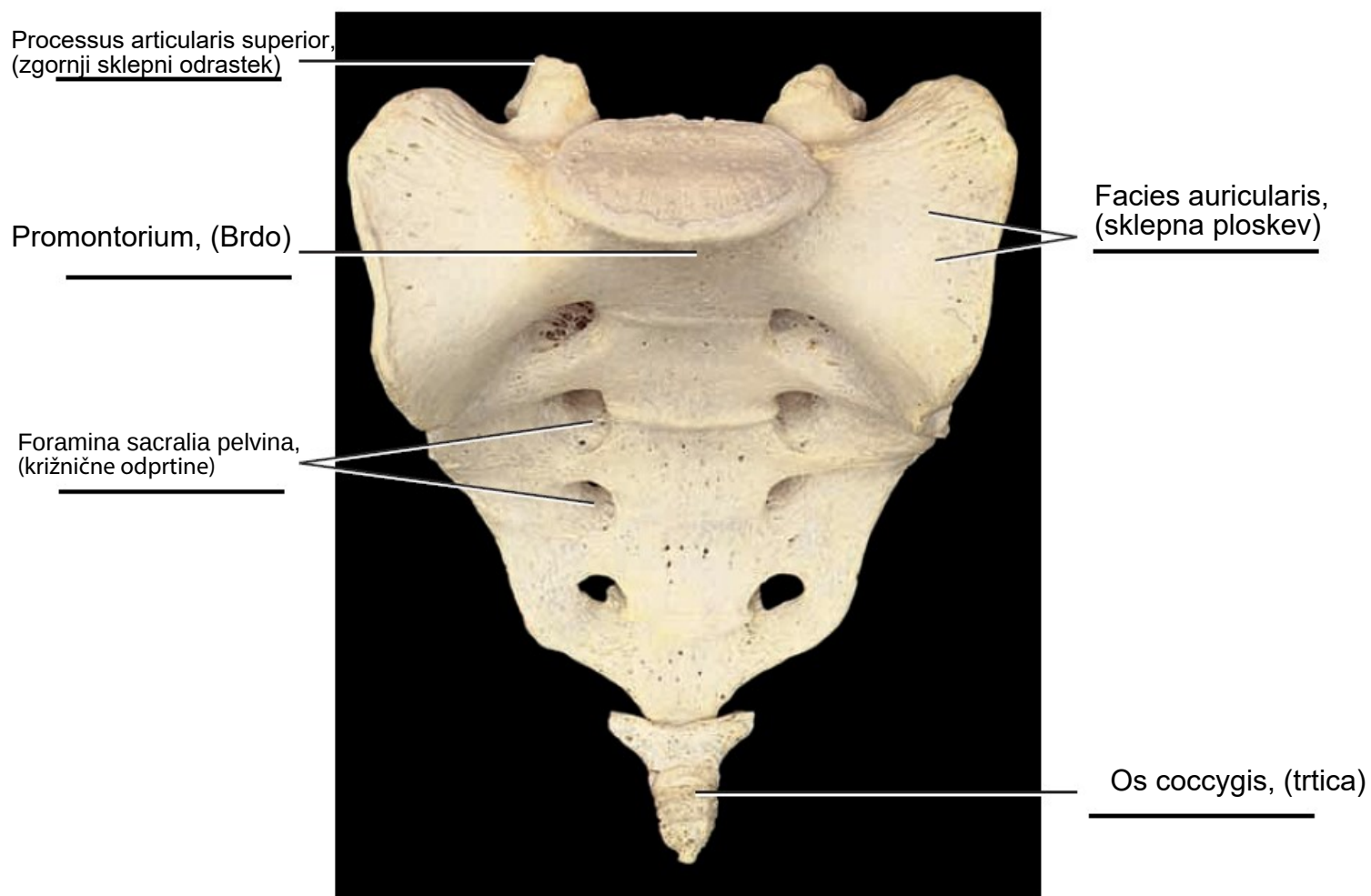

Medenico tvorijo Os coxae, (kolčnici) in Os sacrum (križnici).



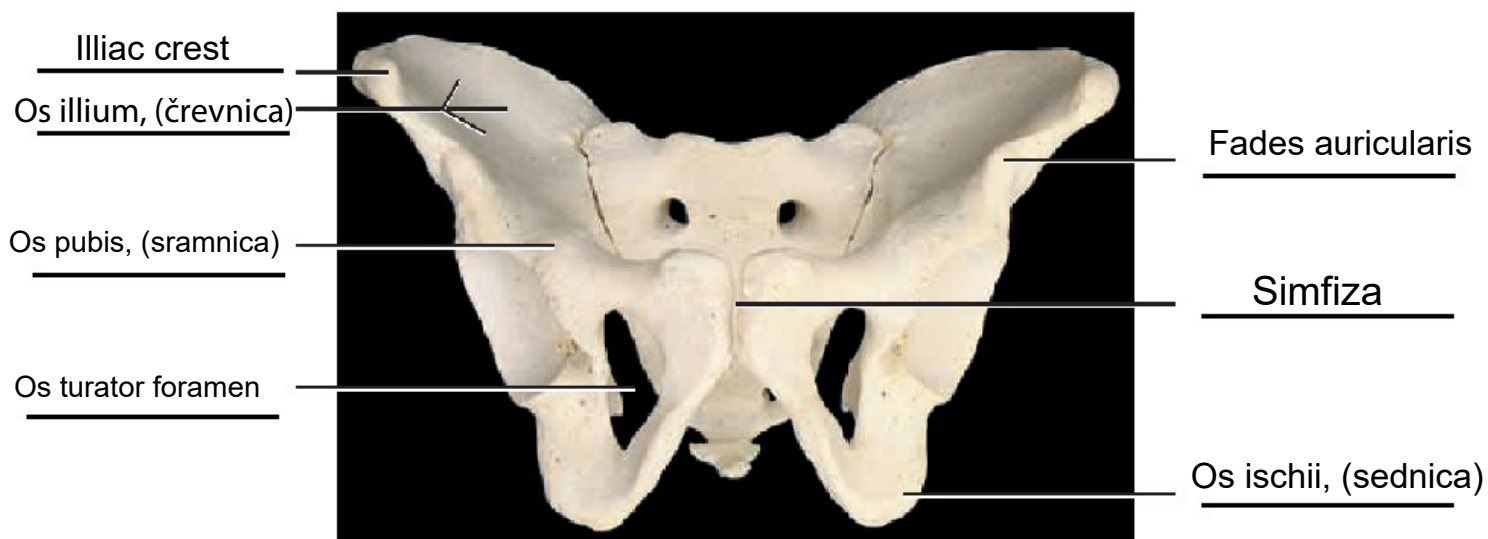

Kost na sliki je: STEGNENICA - Femur



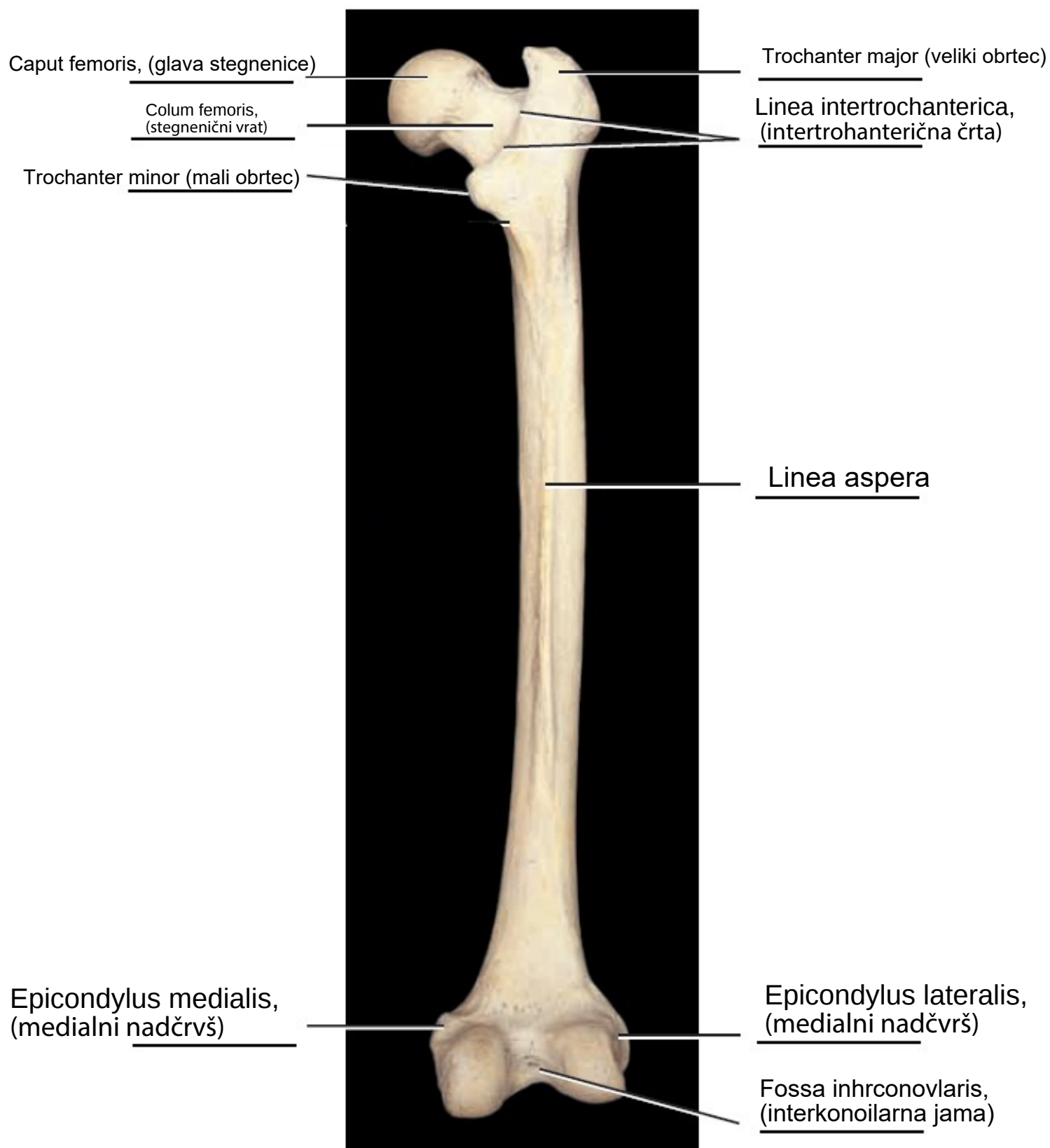

Z 1 je označena: Tibia, (golenica), z 2 je označena: Fibula, (mečnica).



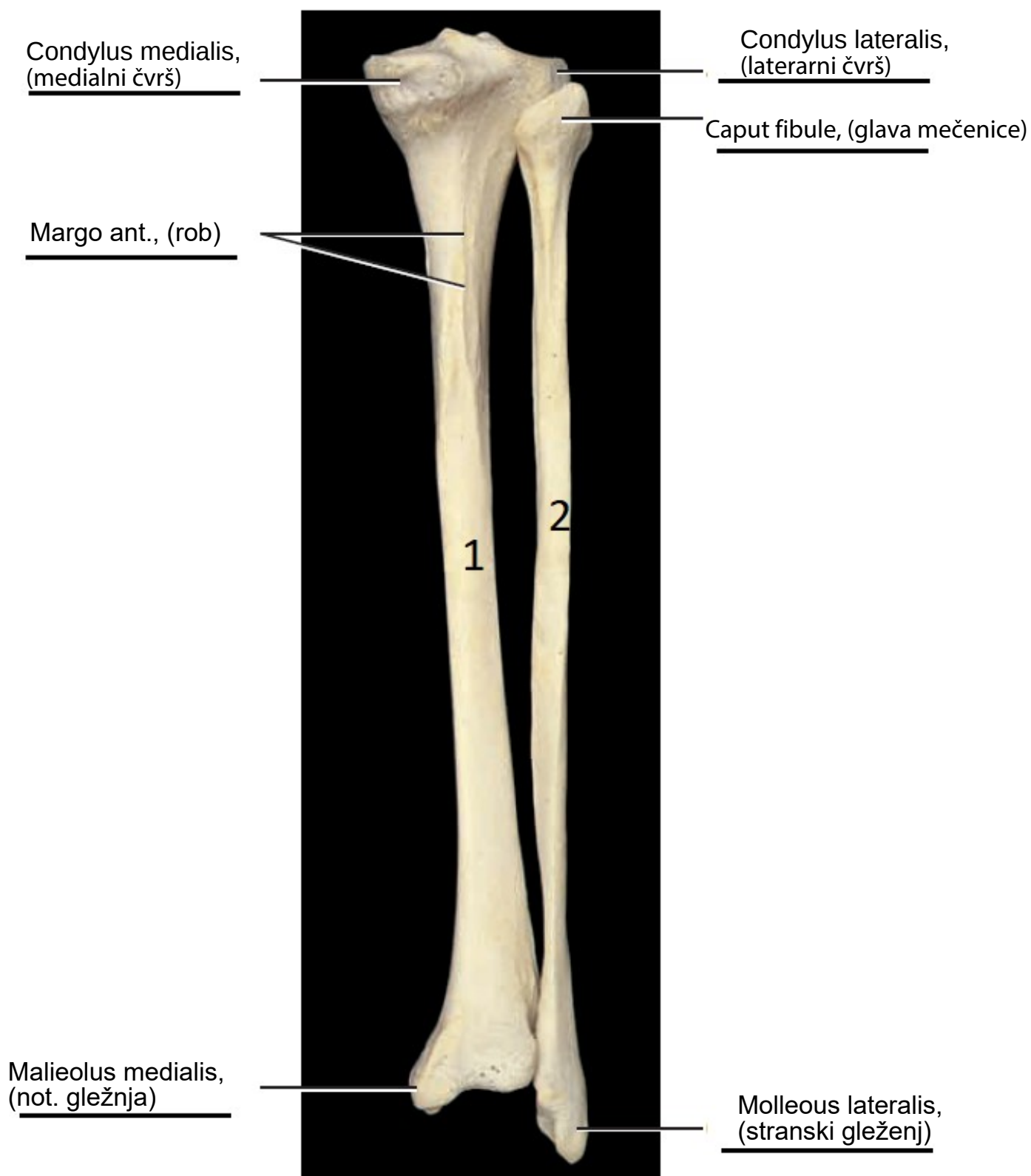

Označite kosti na sliki!

